



CASE 53

Cirurgiões: Kelson **OLIVEIRA** Marcelo **FAVERI**

Diagnóstico:

Paciente: M.L. 46 anos, sexo feminino

Paciente procurou atendimento com queixa principal de falha de implantação imediata no elemento 11. O implante foi removido e novo implante foi instalado associado a regeneração óssea horizontal utilizando bonefill mix e membrana de PRF. Após 6 meses foi realizado reabertura associada a instalação de elemento provisório. Acompanhamento de 12 meses.



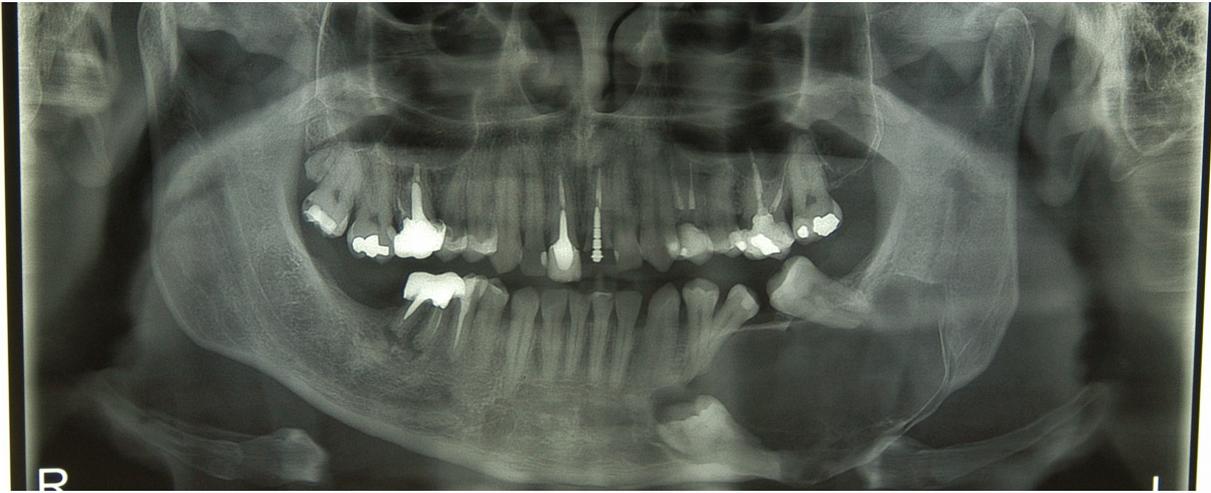

Radiografia Inicial [31 MAI 2018]

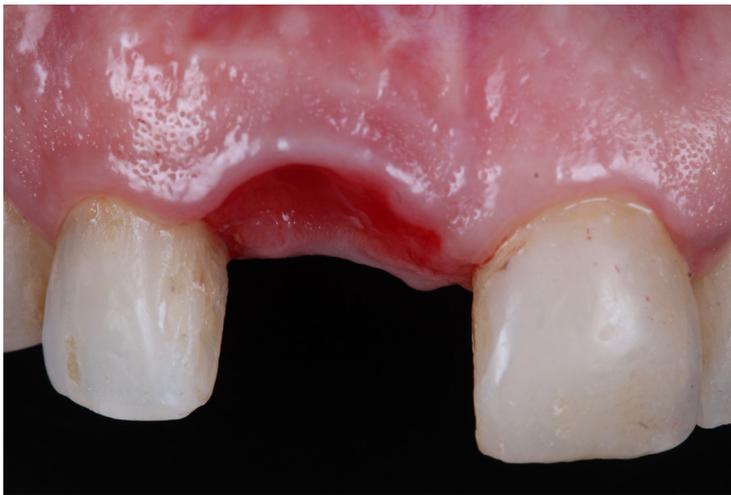

Vista frontal



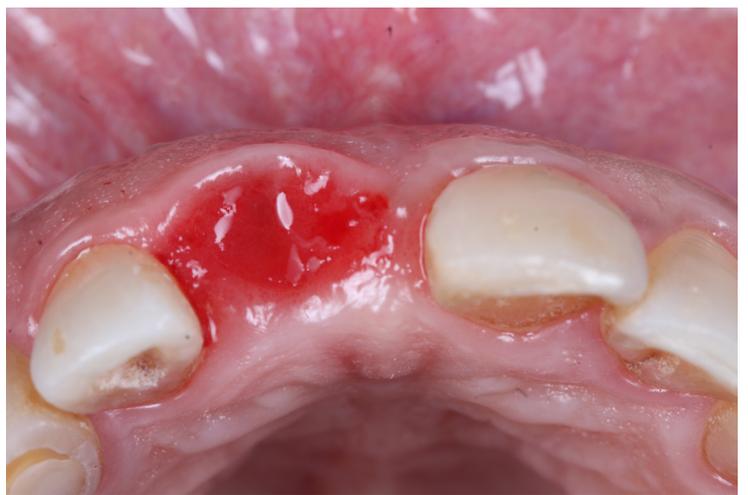

Vista oclusal

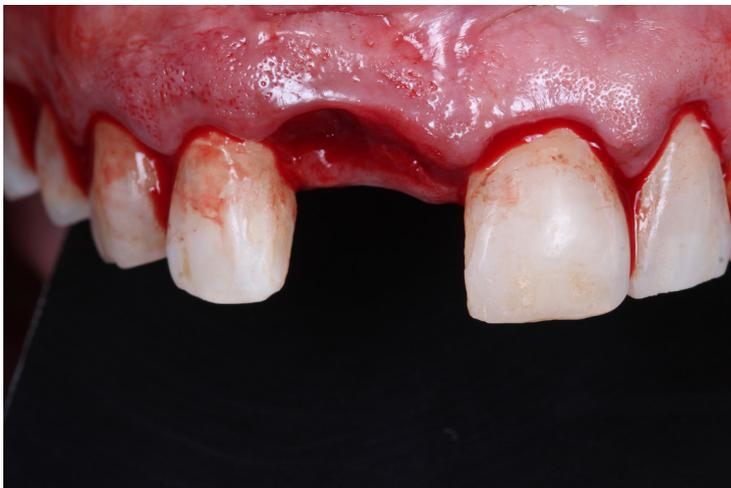

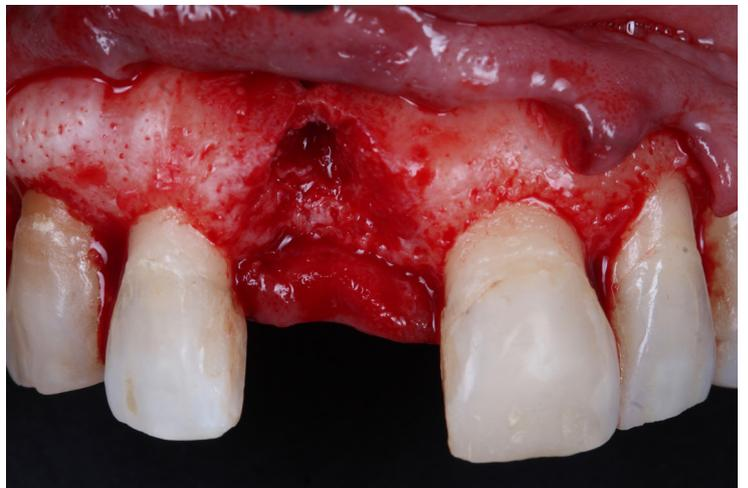

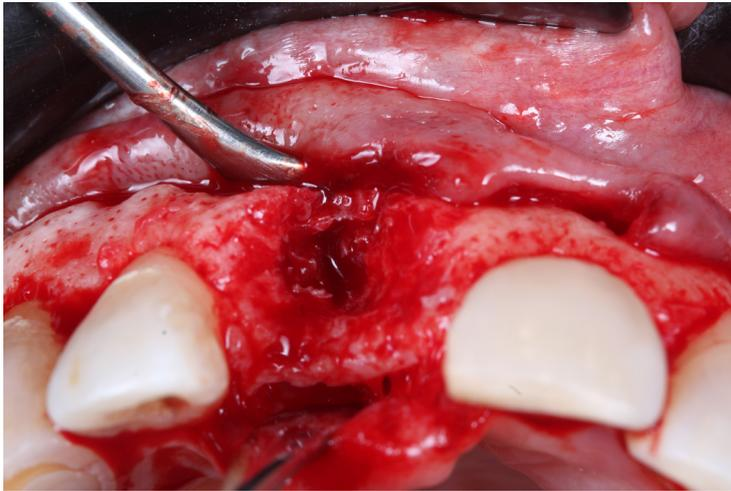

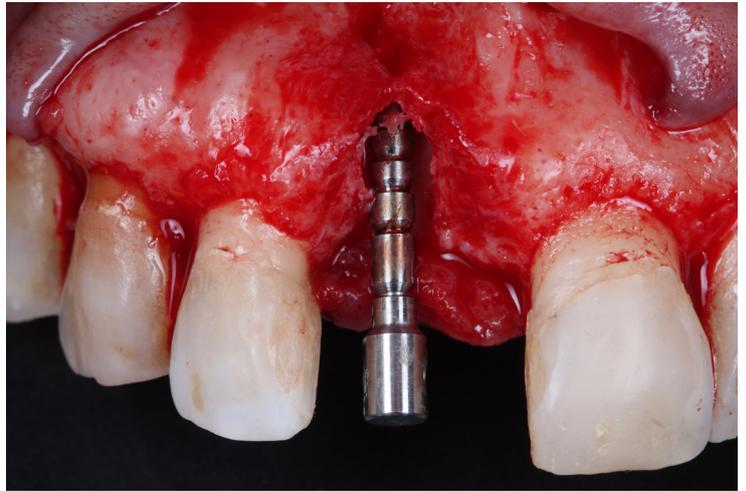

Vista frontal [dos dispositivos de guia de orientação]



Bonefill Mix [Cod 16955 Lote 62645]



Sticky Bone



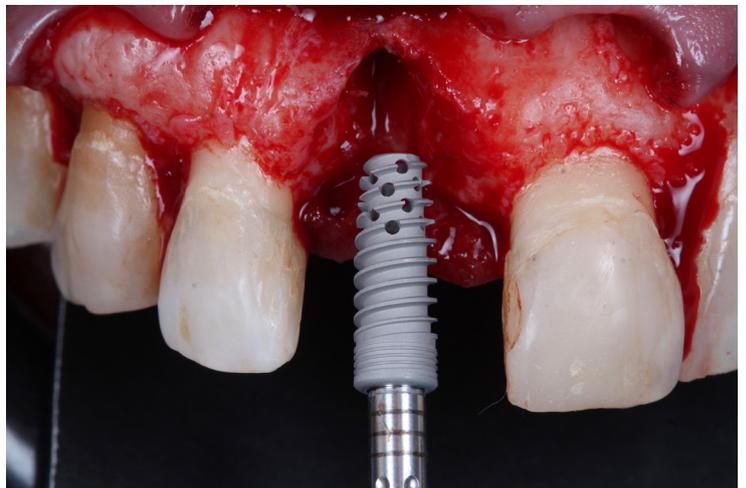

Biomorse SWE 4,0 x 11,5 mm [Cod 11027 Lote 062910]



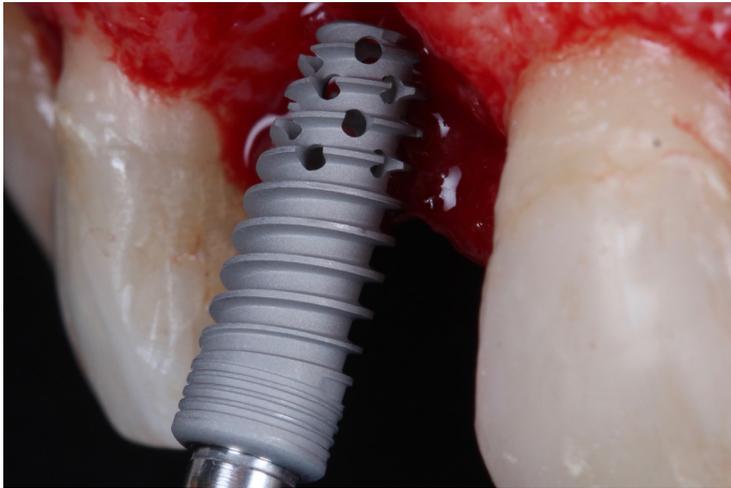

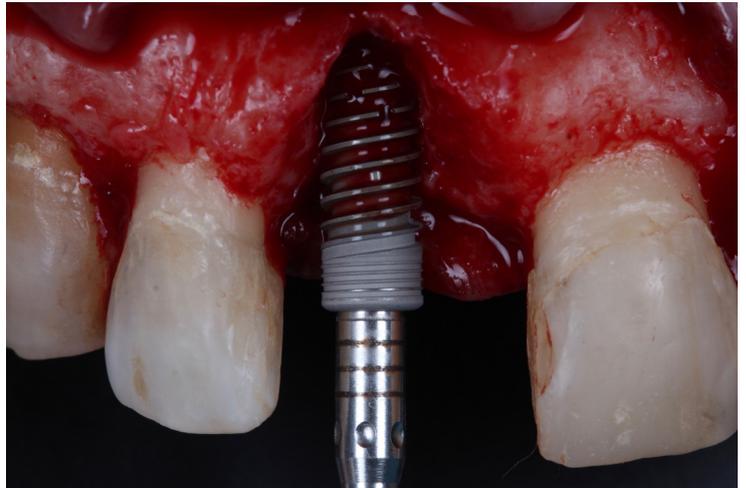

Instalação do Implante Biomorse SWE



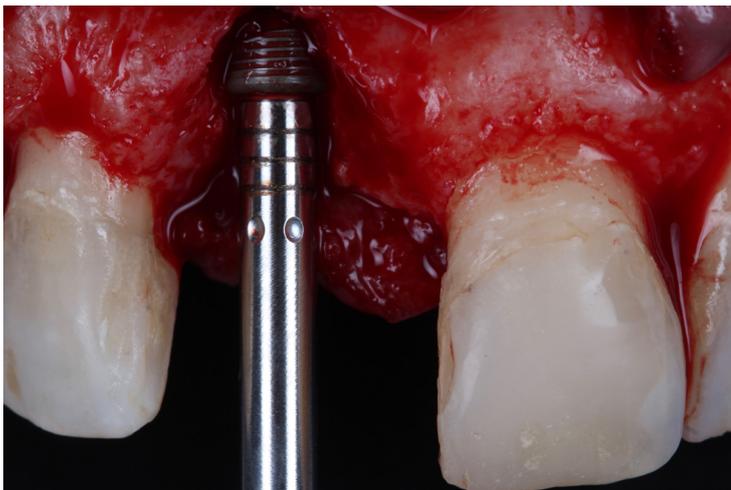

Situação após a colocação do implante



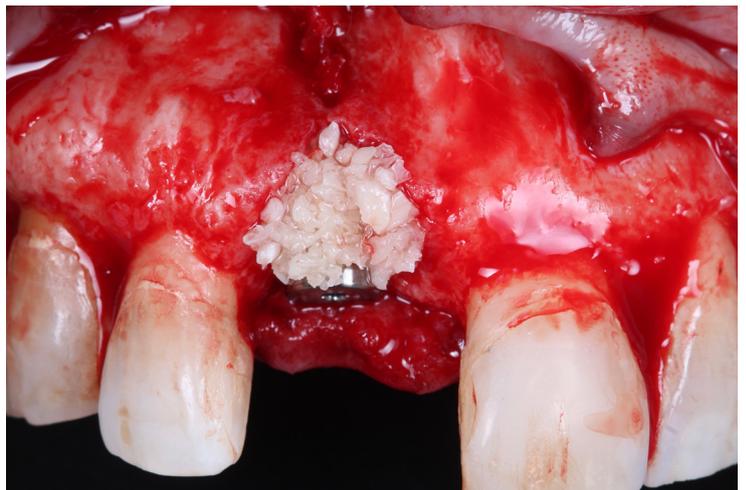

Preenchimento do defeito com Bonefill Mix



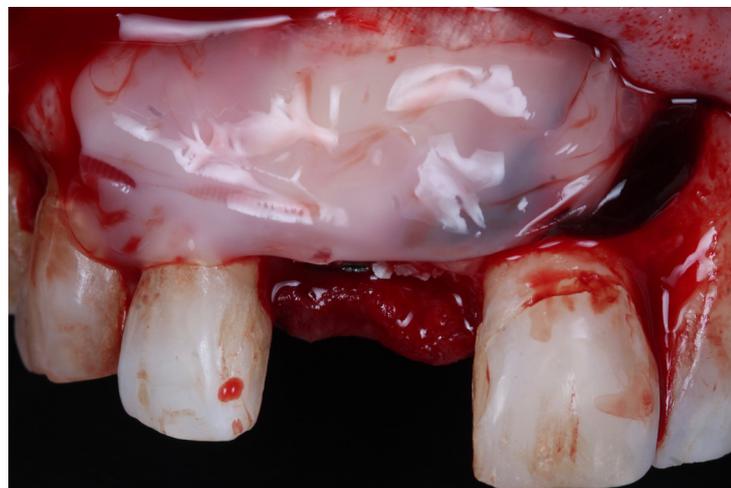

Colocação da membrana L-PRF



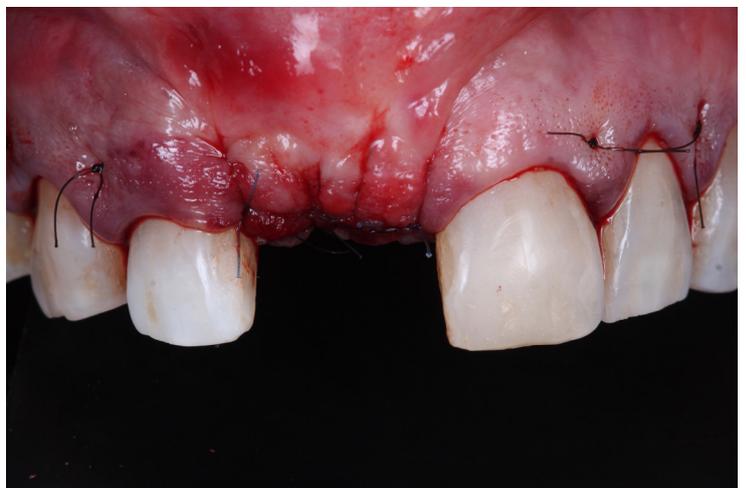

Sutura



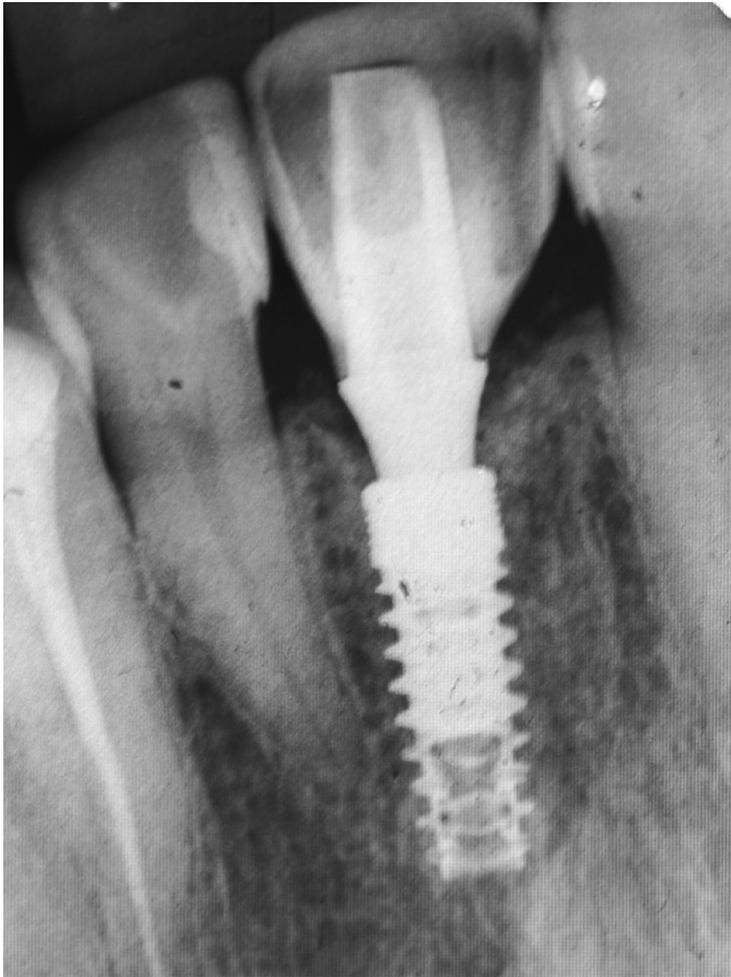

Follow Up ≈ **12 meses**
